



Новые перспективы местной санации тканей  
в условиях антибиотикорезистентности в:

ГНОЙНОЙ ХИРУРГИИ

АКУШЕРСТВЕ И ГИНЕКОЛОГИИ

ОТОРИНОЛАРИНГОЛОГИИ

### Преимущества метода:

- ✔ Разрушение бактериальных пленок
- ✔ Уменьшение медикаментозной нагрузки на пациента за счет лекарственного фонофореза
- ✔ Повышение чувствительности патогенной микрофлоры к действию лекарственных средств
- ✔ Скорейшее очищение ран от некрозов, гноя, фибрина
- ✔ Эффективное снятие воспаления
- ✔ Снижение бактериальной обсемененности раны
- ✔ Улучшение трофики тканей (ускорение процессов репарации, уменьшение отека, инфильтрации)





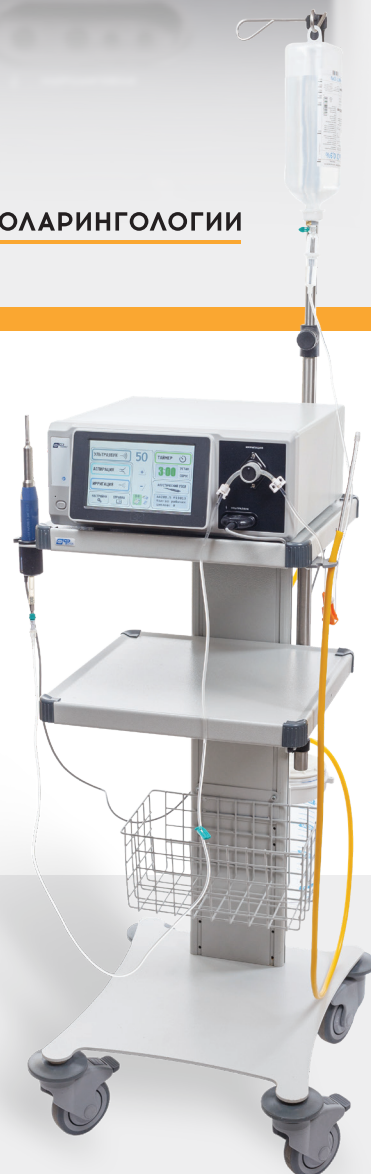

## Показания в гнойной хирургии:

ФЛЕГМОНЫ

ДЛИТЕЛЬНО НЕЗАЖИВАЮЩИЕ РАНЫ

ТРОФИЧЕСКИЕ ЯЗВЫ

ПРОЛЕЖНИ

ДИАБЕТИЧЕСКИЕ ЯЗВЫ СТОПЫ

ОСТЕОМИЕЛИТЫ



## Показания в акушерстве и гинекологии:

ОСТРЫЙ ЭНДОМЕТРИТ

(после родов, аборта, выкидыша и др.)  
- лечение и профилактика

ЭКСПРЕСС-САНАЦИЯ

половых путей до и после  
оперативных вмешательств  
с высоким риском инфекционных  
осложнений

КОЛЬПИТ,  
ВУЛЬВОВАГИНИТ,  
ЦЕРВИЦИТ

ХРОНИЧЕСКИЙ ЭНДОМЕТРИТ

при бесплодии, подготовке к ВРТ

НАГНОИВШИЕСЯ  
ПОСЛЕОПЕРАЦИОННЫЕ ШВЫ



## Показания в оториноларингологии:

РИНИТ

ТОНЗИЛЛИТ

АДЕНОИДИТ

ФАРИНГИТ

ГИПЕРТРОФИЯ  
НЕБНЫХ МИНДАЛИН

СИНУСИТ

ОЗЕНА



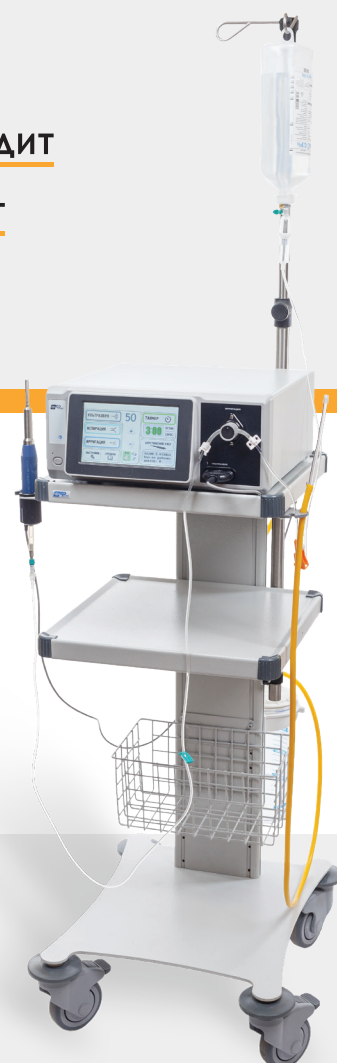

€2460

+7 (343) 217 63 40

fotek@fotek.ru www.fotek.ru

Россия, Екатеринбург  
ул. Малышева, 145а, литер А